

Carcinoma a cellule di Merkel

- casi clinici -



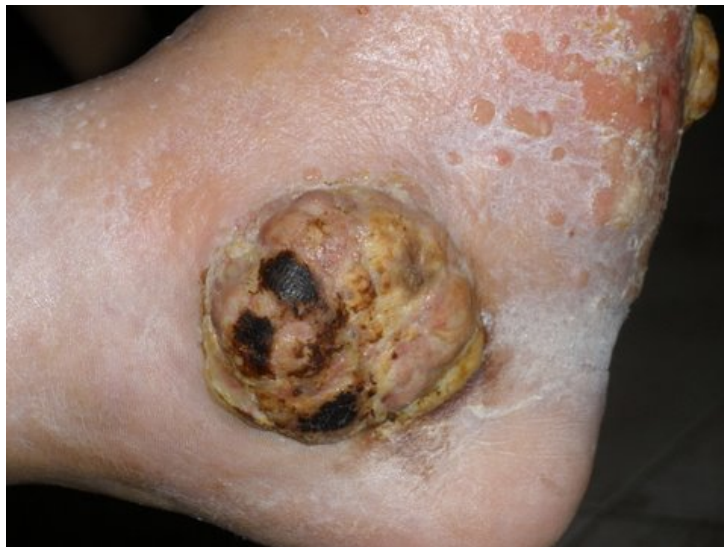

Merkel arto inferiore destro 1



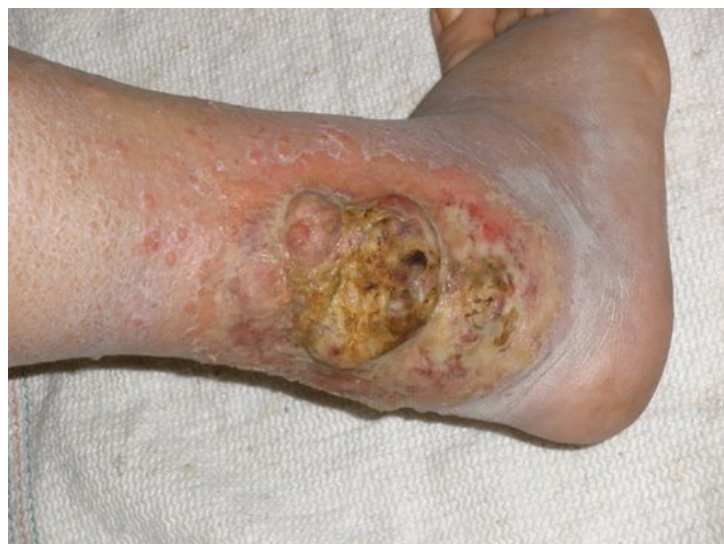

Merkel arto inferiore destro 2

da un'idea di
prof. Fernando Cirillo
POLO TUMORI ORMONALI RARI





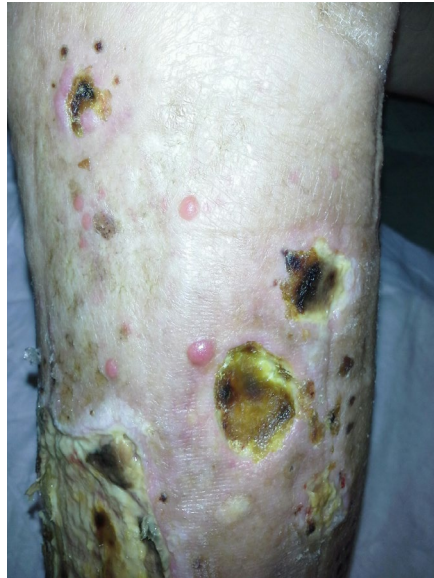

Merkel degli arti inferiori



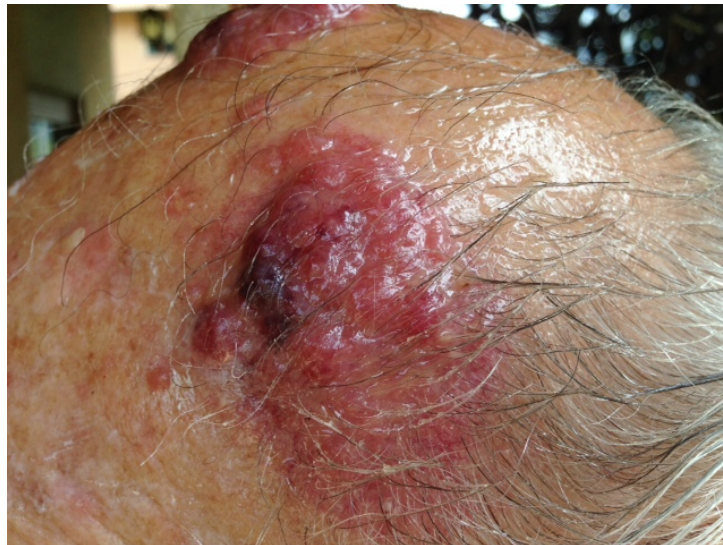

Merkel del cuoio capelluto

da un'idea di
prof. Fernando Cirillo
POLO TUMORI ORMONALI RARI





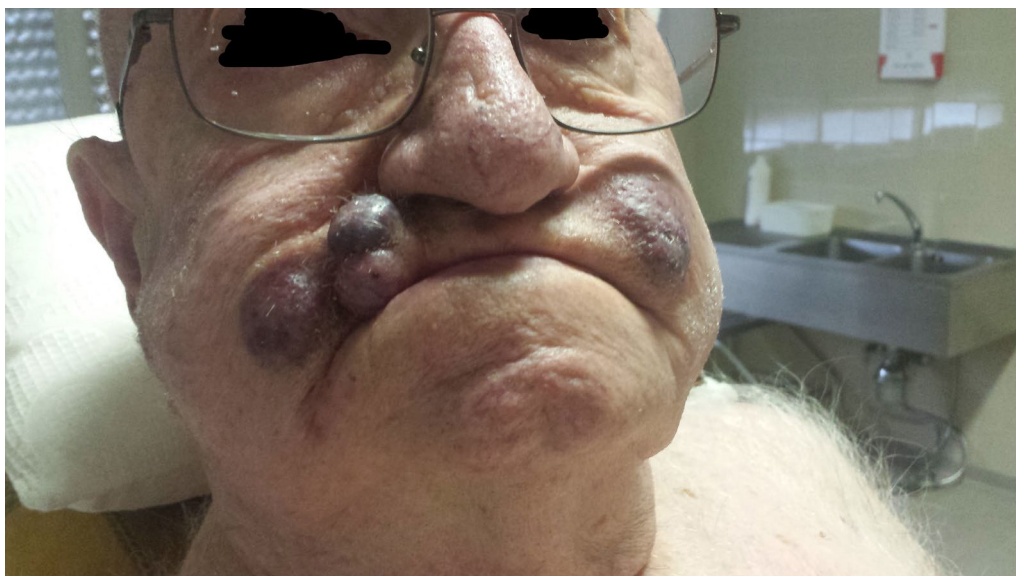

Merkel del volto in progressione - 1



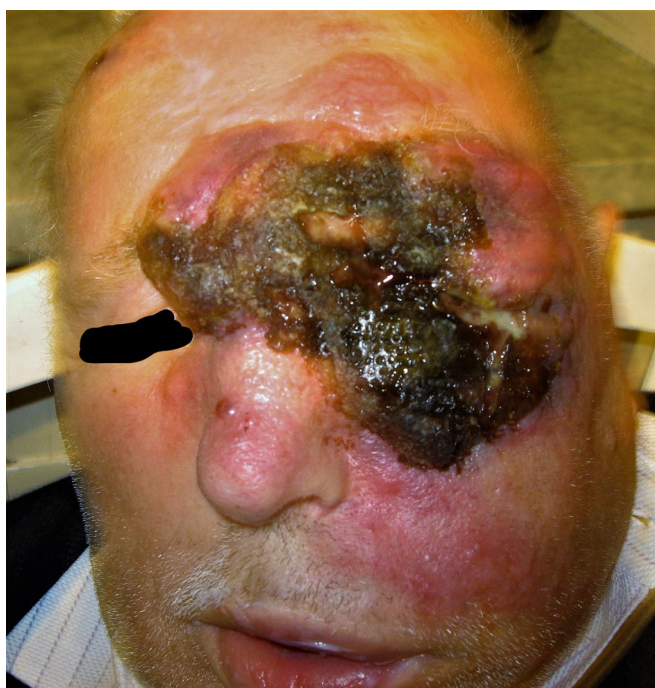

Merkel del volto in progressione - 2

da un'idea di
prof. Fernando Cirillo
POLO TUMORI ORMONALI RARI





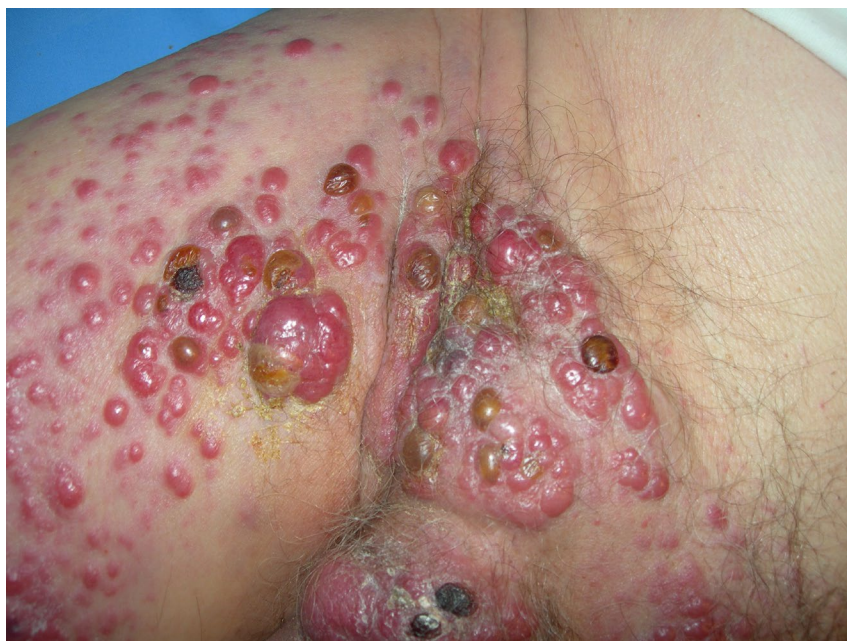

Merkel della regione genitale



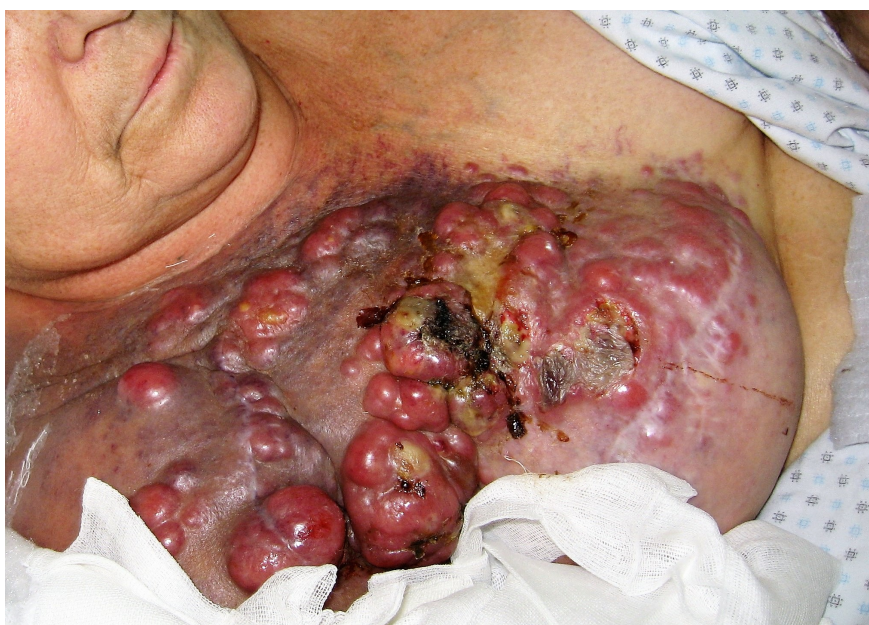

Merkel della regione toracica

da un'idea di
prof. Fernando Cirillo
POLO TUMORI ORMONALI RARI





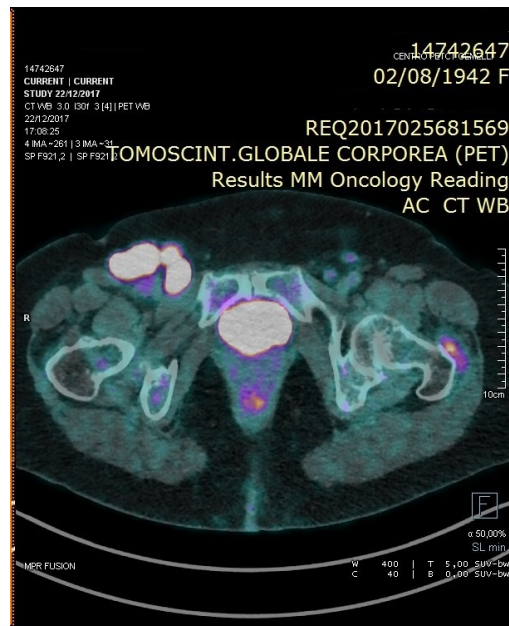

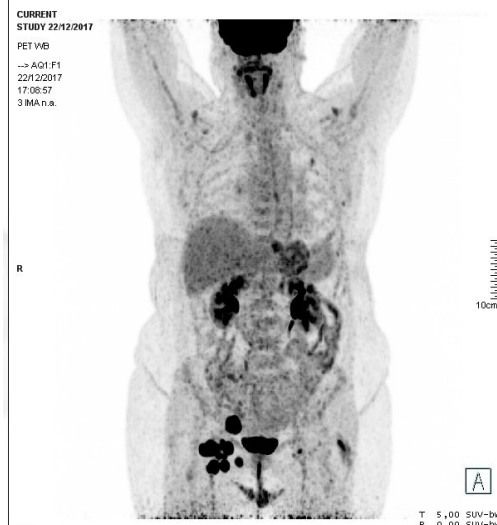

Merkel metastatico

da un'idea di
prof. Fernando Cirillo
POLO TUMORI ORMONALI RARI





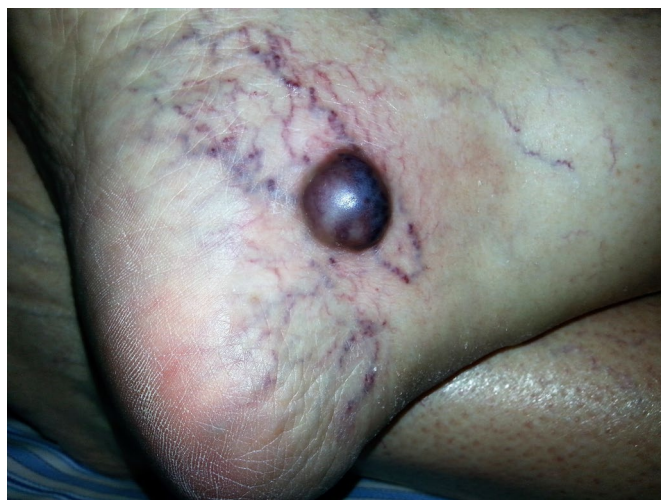

Merkel piede destro



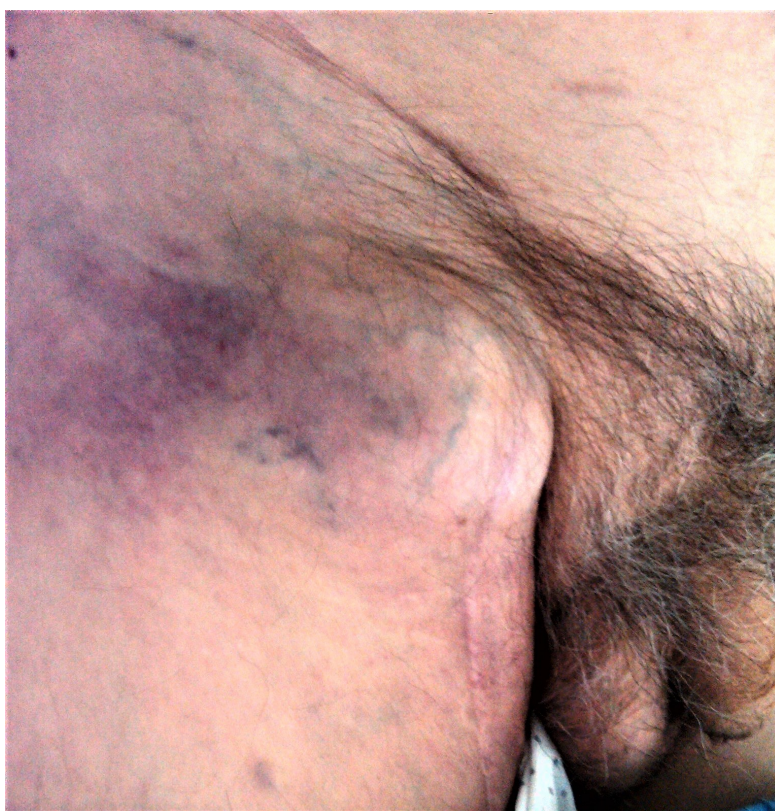

Merkel recidivo inguine destro

da un'idea di
prof. Fernando Cirillo
POLO TUMORI ORMONALI RARI







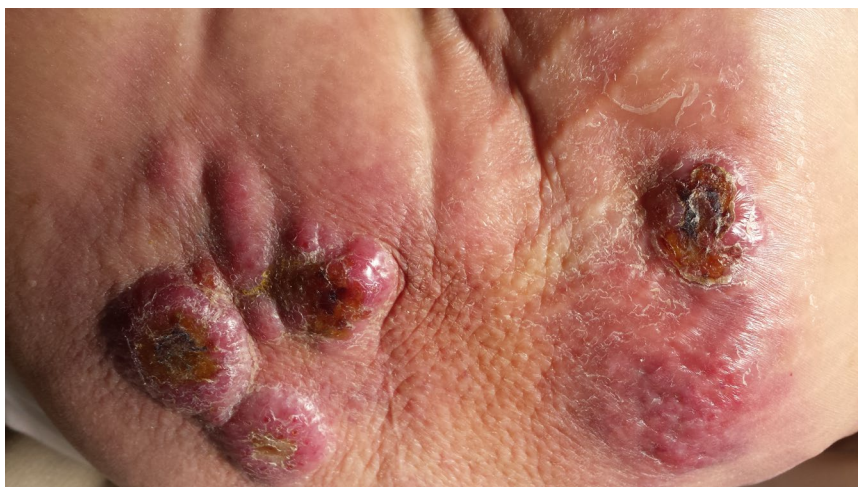

Merkel regione glutea



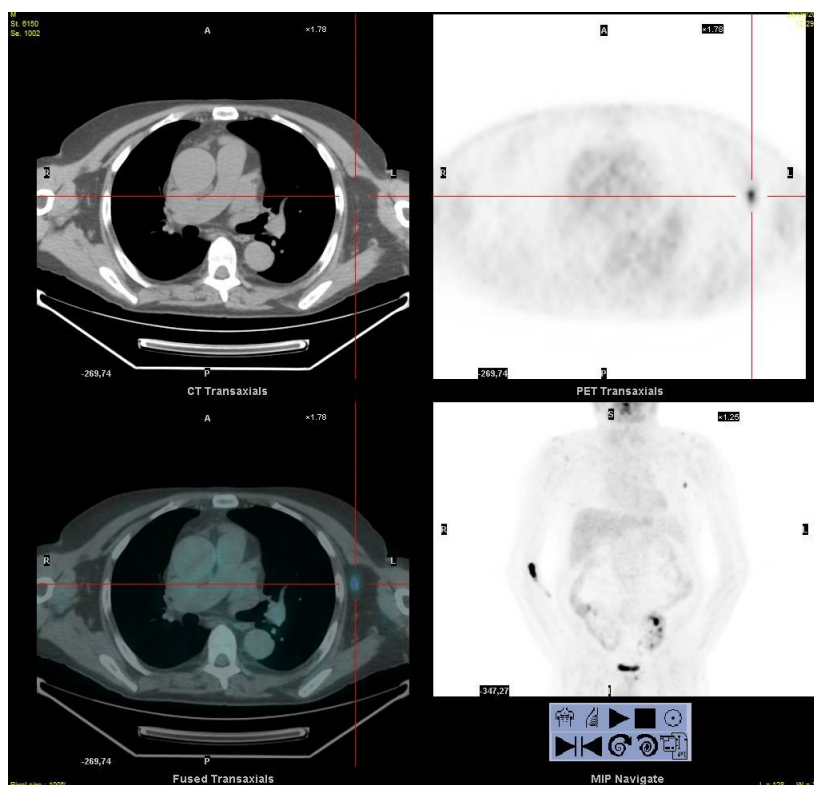

Merkel spalla sinistra già asportato, recidivo, in trapiantato

da un'idea di
prof. Fernando Cirillo
POLO TUMORI ORMONALI RARI

