

## Lesione capo-collo - caso 1 -

Paziente di sesso maschile, di anni 85.

Lesione neoplastica dell'angolo sinistro della mandibola con fenotipo neuroendocrino, associata a lesione paratiroidea destra.

Istologia: carcinoma neuroendocrino a piccole cellule. Necrosi presenti nel 10%.

Immunohistochimica: CK AE1/Ae3 +, p63 -, CK 5/6 -, cromogranina +, sinaptofisina +, CD56 +.

Trattamento radioterapico palliativo.



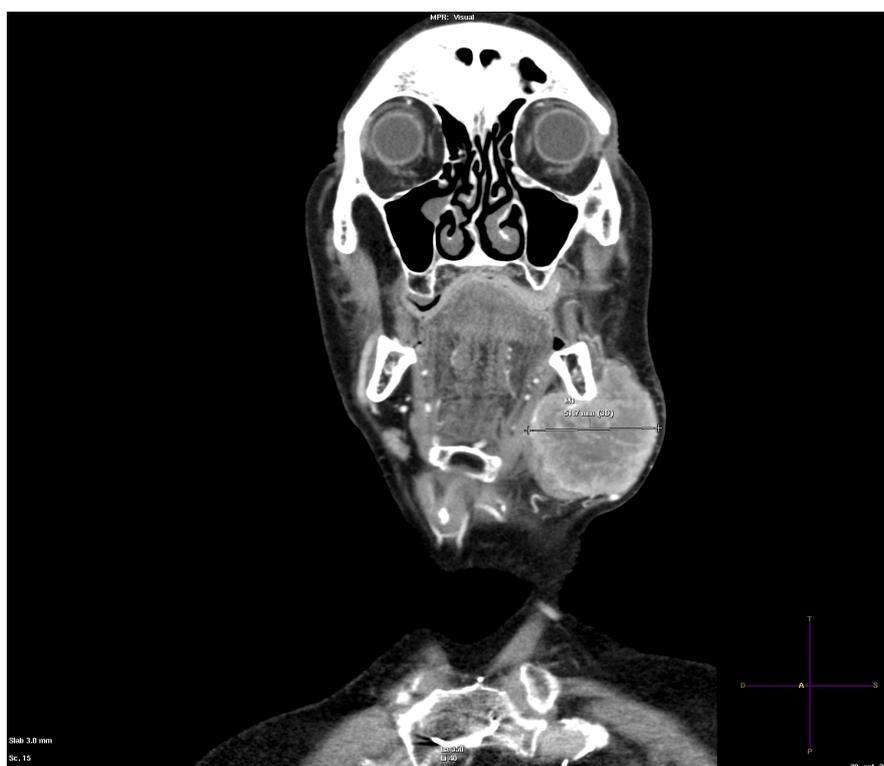

TC testa collo 1

da un'idea di  
prof. Fernando Cirillo  
POLO TUMORI ORMONALI RARI





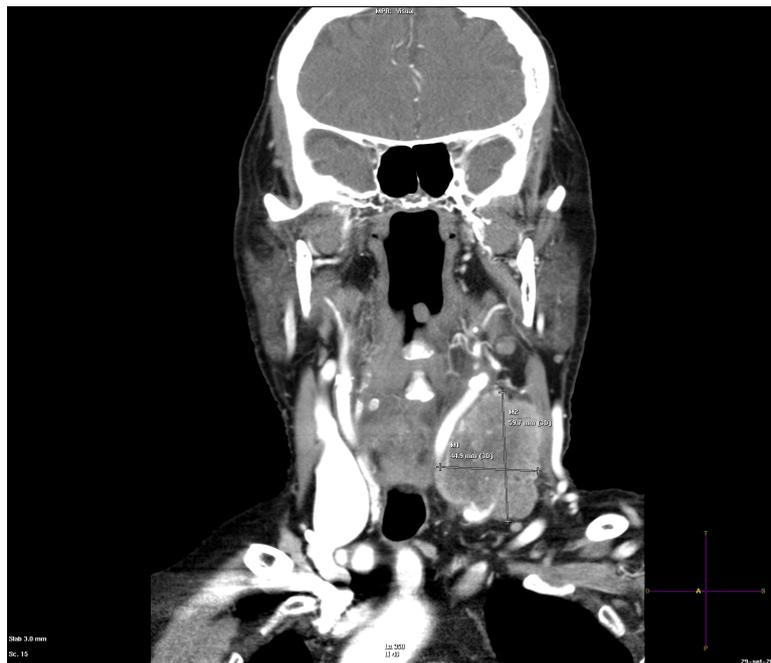

*TC testa collo 2*



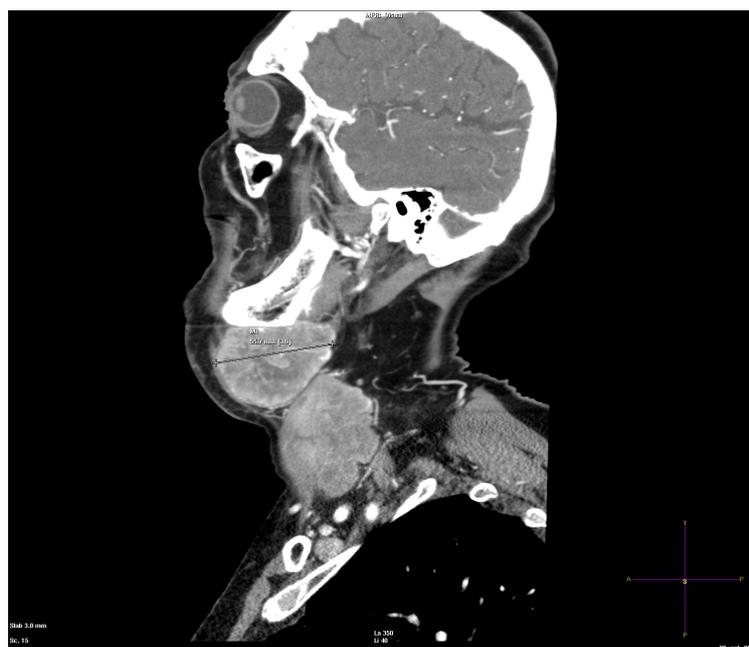

*TC testa collo 3*

da un'idea di  
prof. Fernando Cirillo  
POLO TUMORI ORMONALI RARI

