

## GEP - caso 6 -

Paziente di sesso femminile, di anni 78, diabetica insulino-dipendente. Esiti di resezione del discendente per adenocarcinoma recidivo moderatamente differenziato 20 anni prima. Portatrice di metastasi epatiche diffuse (citologico compatibile con carcinoma neuroendocrino a basso grado di malignità con  $ki67 < 1\%$  e assenza di figure mitotiche: positività per cromogranina e sinaptofisina), e di localizzazione primitiva a carico della valvola ileo-ciecale (carcinoide ben differenziato, cromogranina e sinaptofisina +). OctreoScan: ipercaptazione solo a carico delle lesioni epatiche. Cromogranina A = 1618 ng/ml, NSE = 12 ng/ml, gastrina = 88 pg/ml. Neoplasia non funzionante.



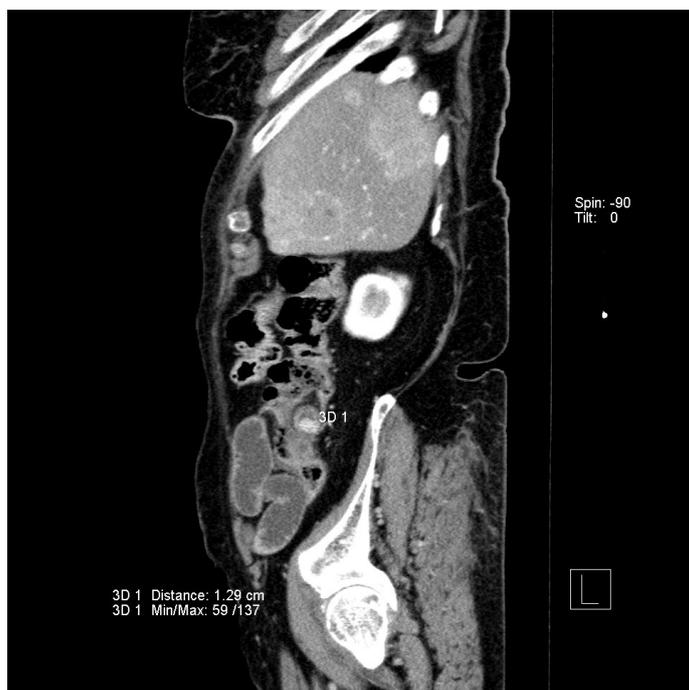

*TC lesione intestinale*

da un'idea di  
prof. Fernando Cirillo  
POLO TUMORI ORMONALI RARI





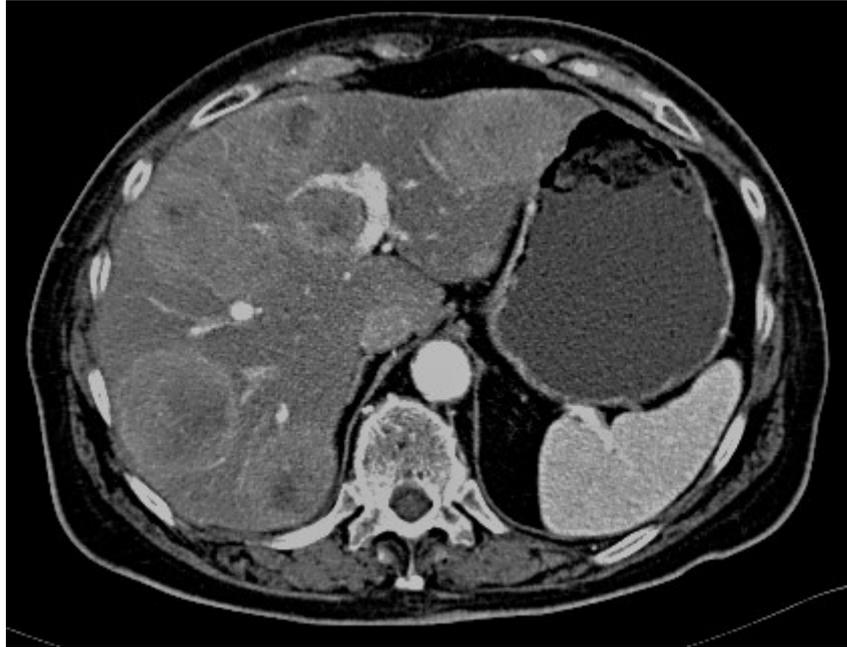

*TC metastasi epatiche*

da un'idea di  
prof. Fernando Cirillo  
POLO TUMORI ORMONALI RARI

