GEP - caso 3 -

Paziente di sesso femminile, di anni 33. Ittero improvviso. Presenza di neoplasia endocrina del pancreas localmente avanzata e metastatica. All'esame citologico cellule con nucleo piccolo e ipercromico, ki67 inferiore al 5%, cromogranina plasmatica nella norma. Approccio farmacologico multimodale.



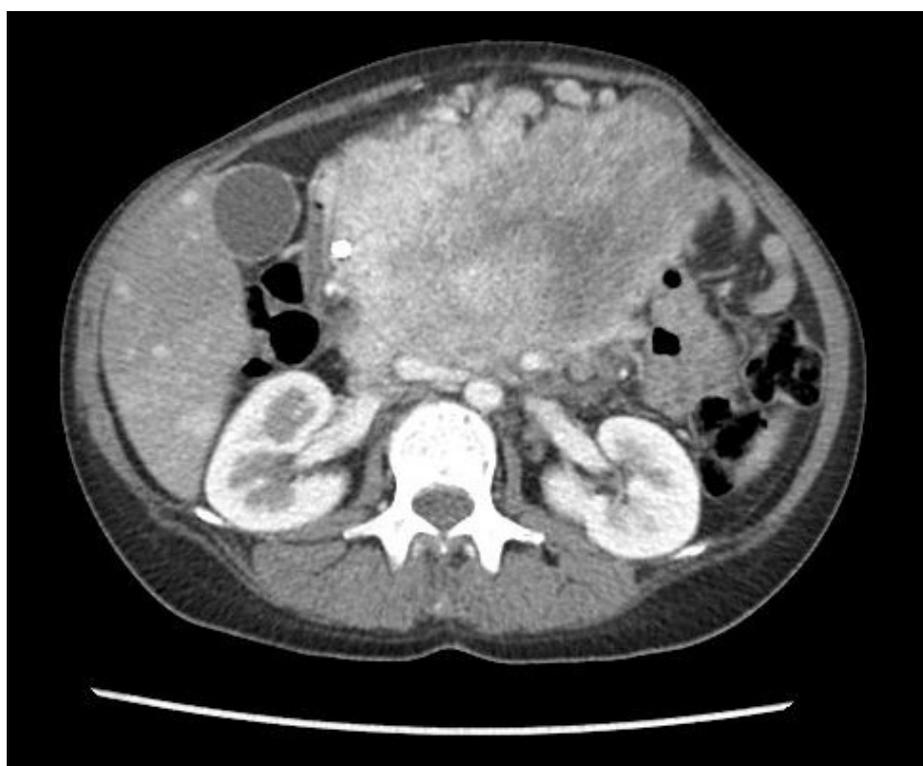

TC ingombro addominale metastatico

da un'idea di
prof. Fernando Cirillo
POLO TUMORI ORMONALI RARI

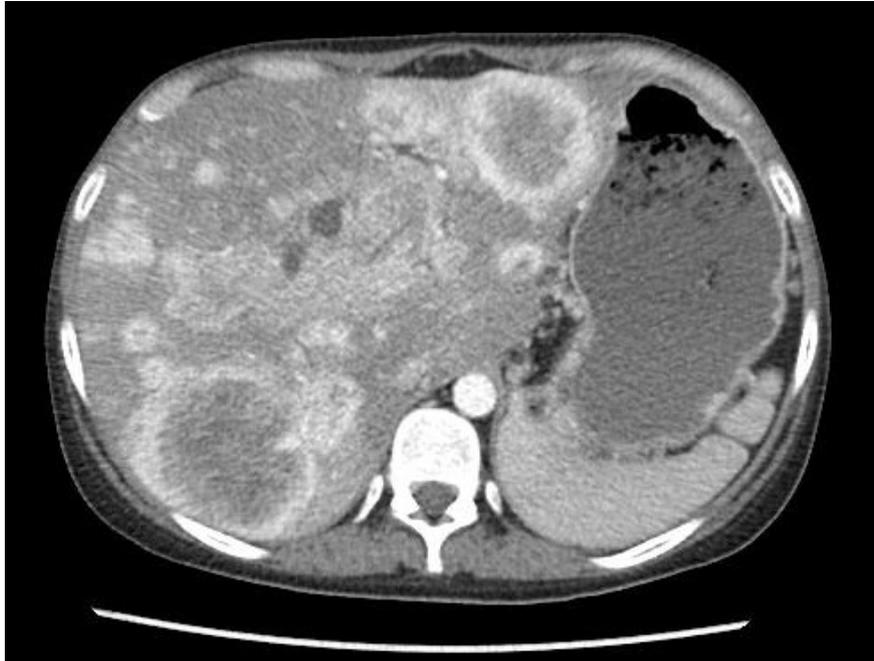

TC metastasi epatiche

da un'idea di
prof. Fernando Cirillo
POLO TUMORI ORMONALI RARI





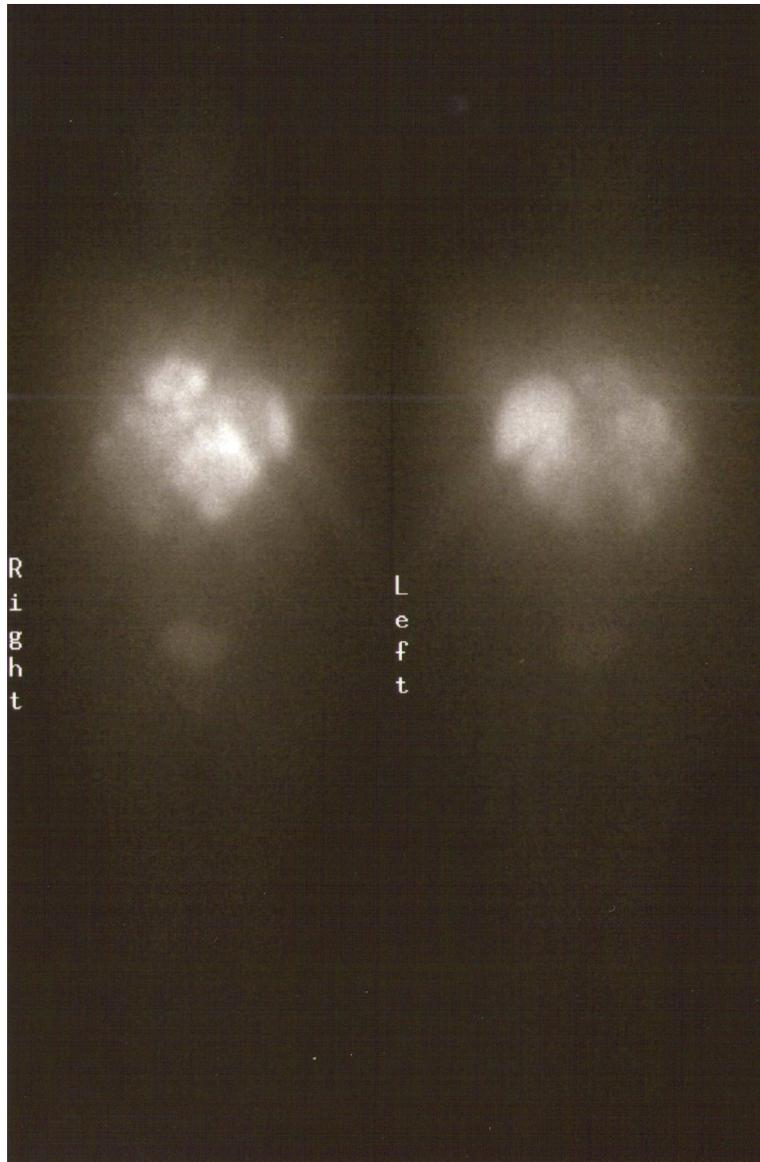

OctreoScan

da un'idea di
prof. Fernando Cirillo
POLO TUMORI ORMONALI RARI

