

## GEP - caso 1 -

Paziente di sesso maschile, di anni 64.

Insorgenza di lesioni della cute a carico degli arti inferiori sospette per eritema necrolitico migrante come segno paraneoplastico di glucagonoma del pancreas.

Presenza di lesione di taglia importante a carico del corpo pancreatico con ki67 (clone MIB1) pari al 20%.

Cromogranina e NSE su plasma con valori poco significativi.

Sottoposto a trattamento chirurgico.



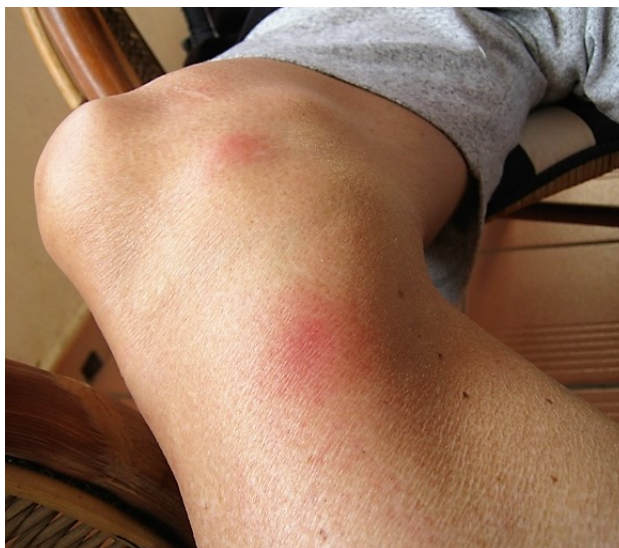

*Eritema necrolitico migrante*