Carcinoma bronchiale

- caso 4 -

Paziente di sesso femminile, di anni 63. Da circa 6 mesi episodi di flushing associati a diarrea e sindrome pruriginosa agli arti superiori. Cromogranina A plasmatica 370 ng/ml, NSE 11.2 ng/ml, 5-HIAA 2.1 mg/24 ore; catecolamine urinarie negative; profilo allergologico negativo. Le immagini di fusione evidenziano lesione bronchiale successivamente asportata con conferma per carcinoma bronchiale a basso indice di proliferazione.



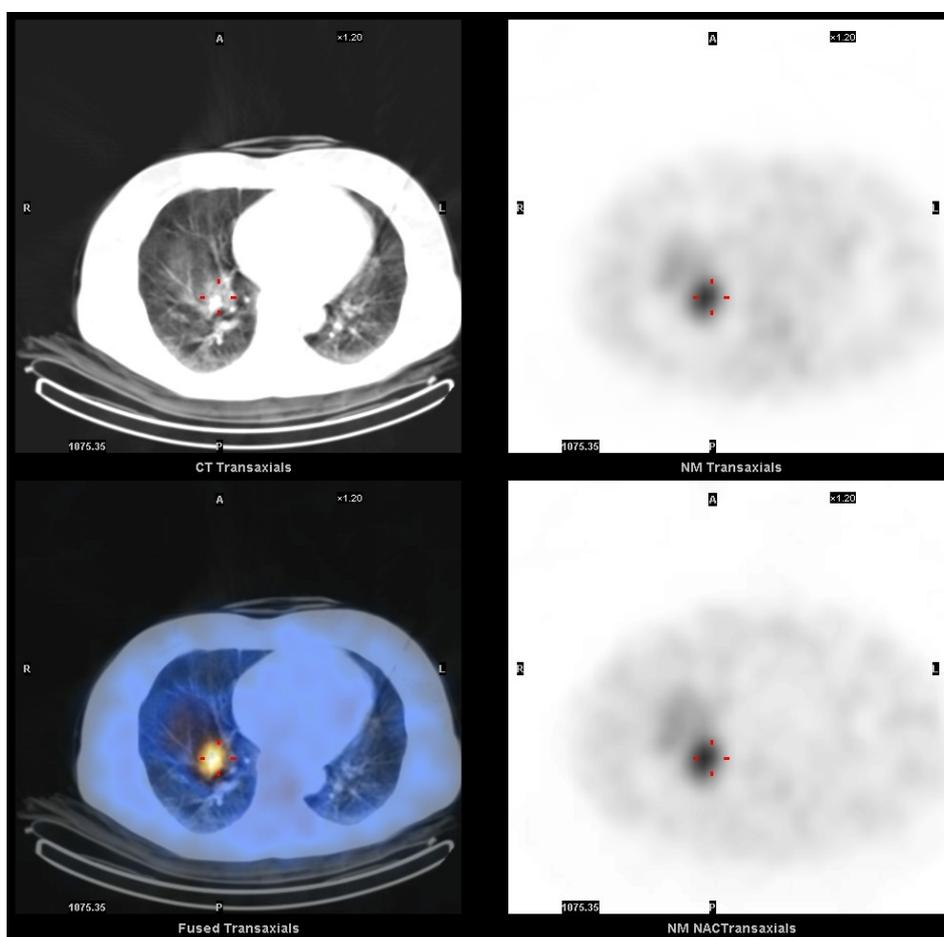

OctreoScan

da un'idea di

prof. Fernando Cirillo
POLO TUMORI ORMONALI RARI

