Carcinoma bronchiale

- caso 3 -

Paziente di sesso maschile in esiti di carcinoma neuroendocrino bronchiale chemiotrattato di non chiara origine primitiva, associato a sindrome atassica (descritta come Miller-Fisher, di probabile natura paraneoplastica). Le immagini OctreoScan descrivono la lesione a distanza dopo trattamento chemioterapico.

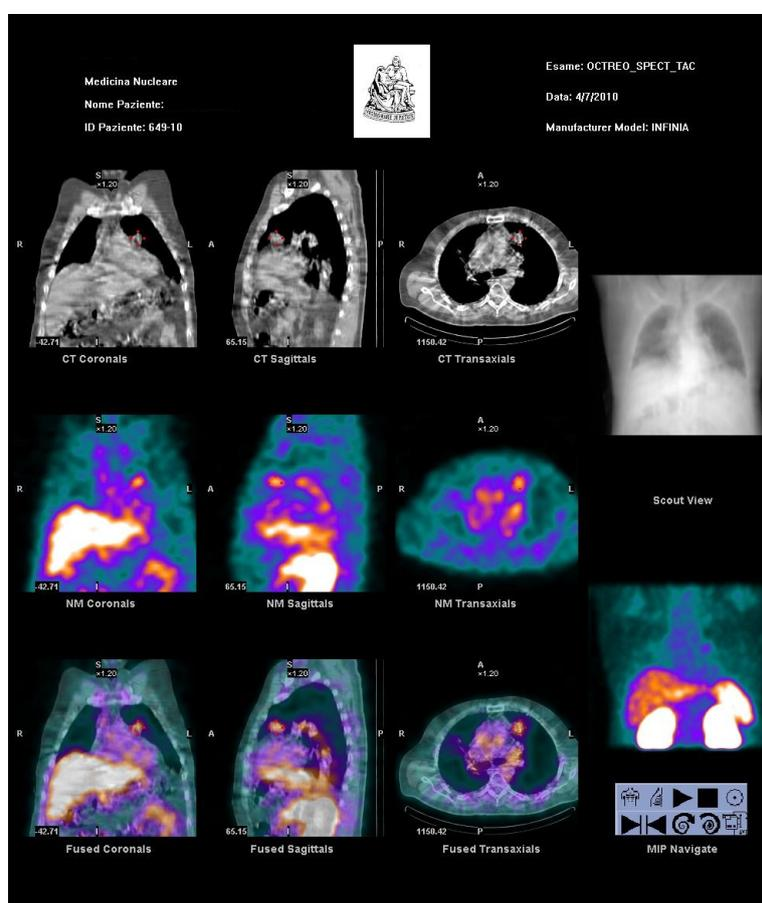

OctreoScan 1

da un'idea di

prof. Fernando Cirillo
POLO TUMORI ORMONALI RARI





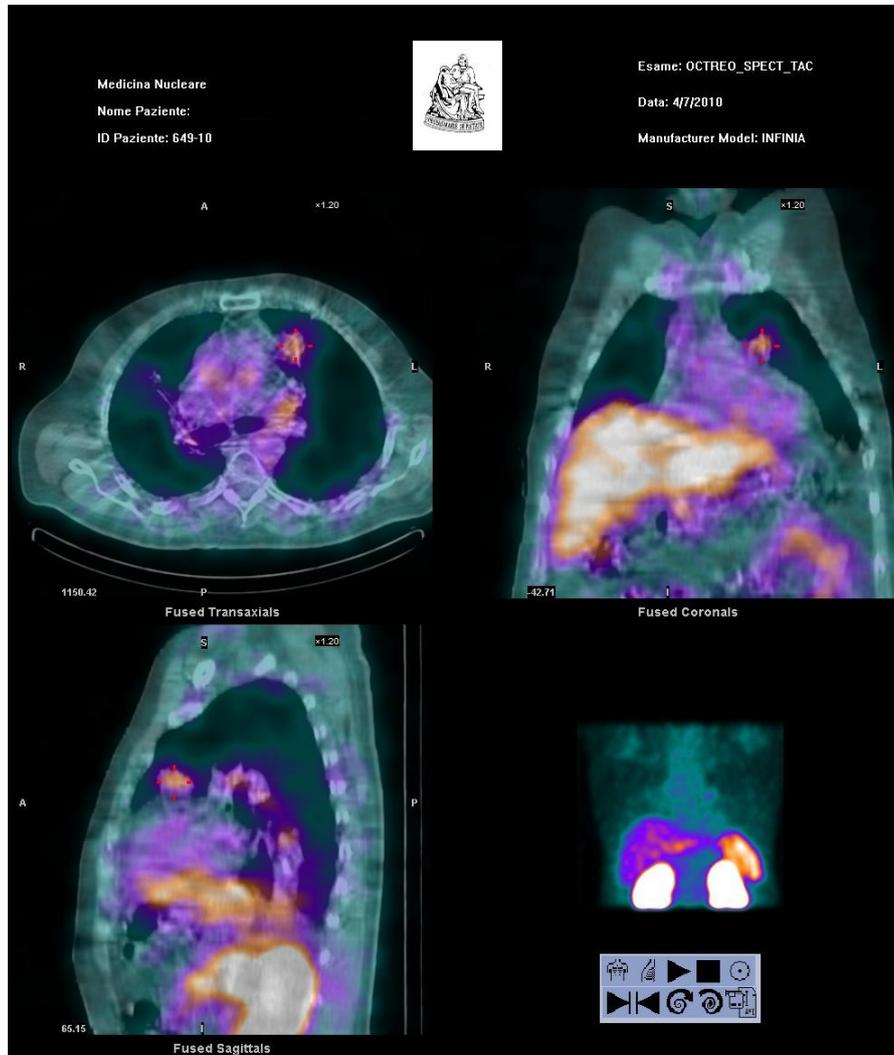

OctreoScan 2

da un'idea di
prof. Fernando Cirillo
POLO TUMORI ORMONALI RARI

